

# 《医学影像诊断学》实验

遵义医科大学影像学教研室

副主任医师 杨智强

2023-03-07

- **骨关节系统影像学正常表现及基本病变**

# 要求：

- 1、掌握：骨关节正常影像表现（X线）、骨关节基本病变。
- 2、熟悉：骨关节基本解剖



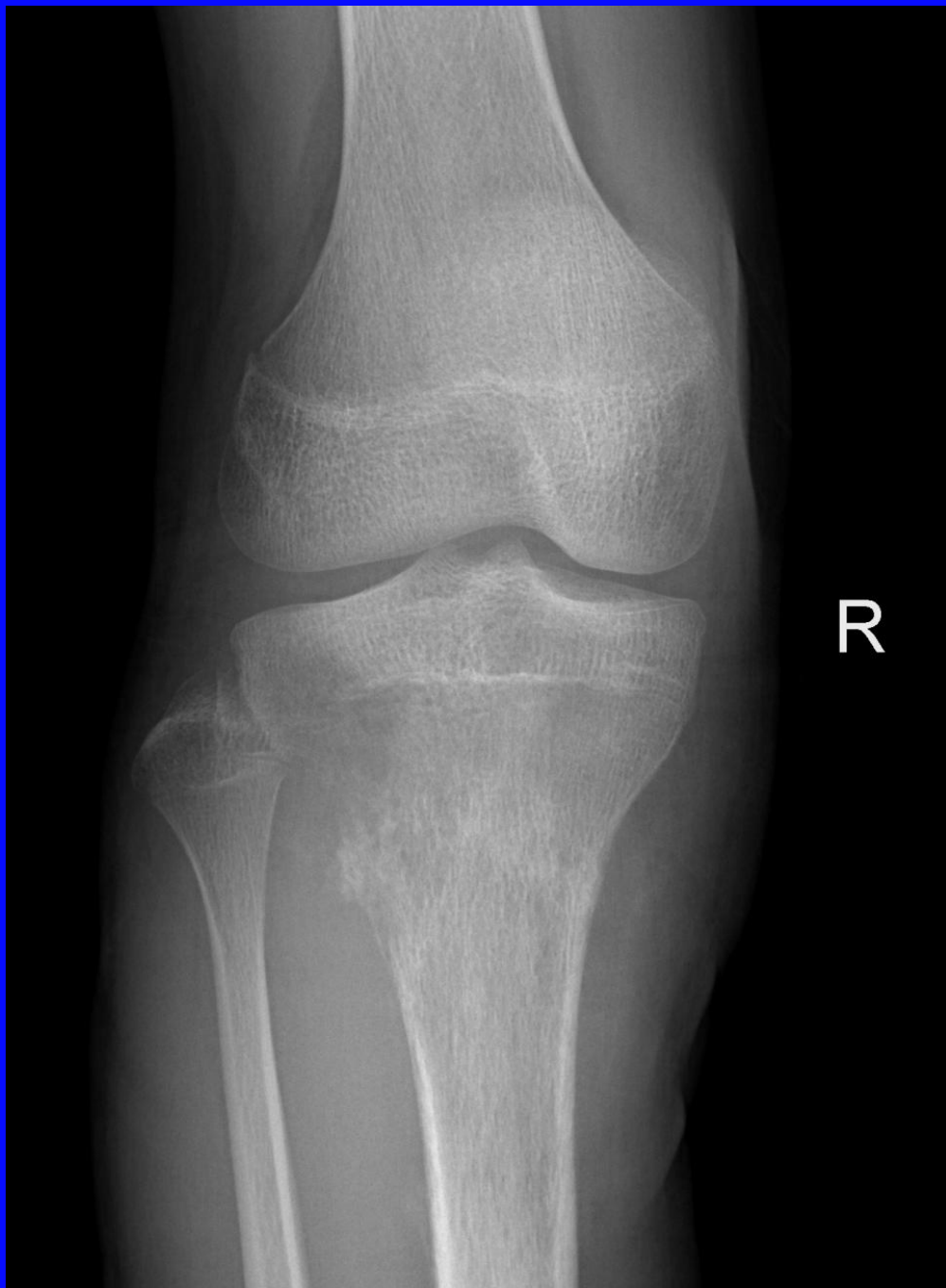

- **右膝关节X线正位片：**

右胫骨近端局部骨质密度降低，正常骨小梁、骨皮质消失

- **基本病变：骨质破坏**



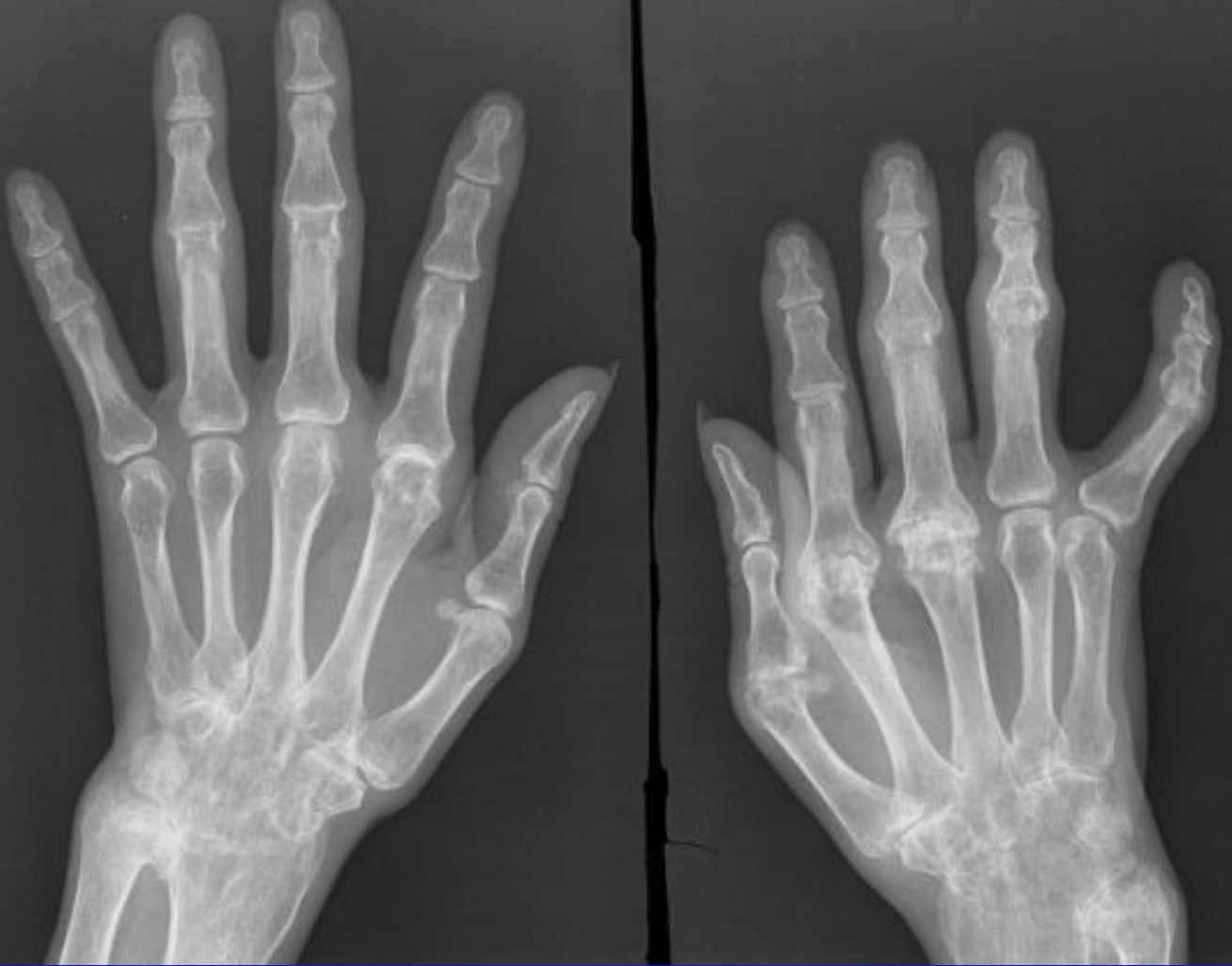

- **双手X线正位片表现：**

双手组成骨密度减低，部分关节面边缘见骨质缺损。多发指间关节、掌指关节间隙变窄，腕关节间隙消失，见骨小梁穿行连接两骨端。部分指间关节周围软组织梭形肿胀。

**基本病变：骨质疏松、骨质破坏、关节强直、软组织肿胀**

# 作业：完成报告

(检查号：5741073、4178271、3666630、4356977、5148059 )

建议：参考以上病例示范完成作业。

思考问题：

- 是什么影像检查技术？
- 分别是什么部位？什么体位？
- 你看到了哪些基本病变？



Thanks!